

肉眼病理所見のまとめ

硬膜： 上矢状洞： くも膜：
 軟膜：混濁 肥厚 充血，うっ血
 回転萎縮：(RL) F. orb. T. tip. P. O.

ヘルニア

脳神経

動脈系：
 Variation

硬化度

R L

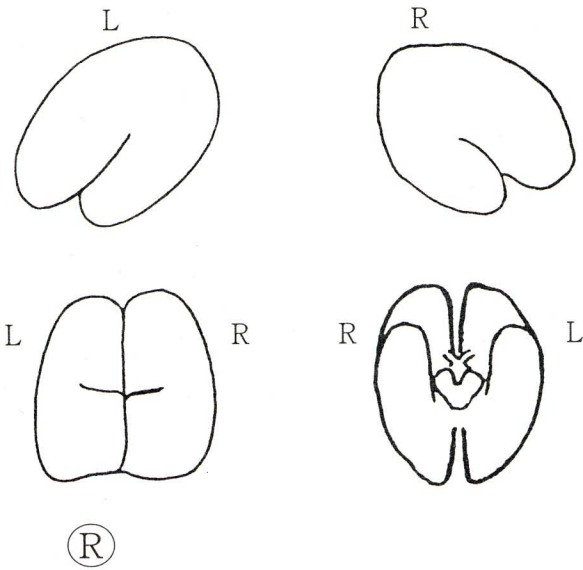

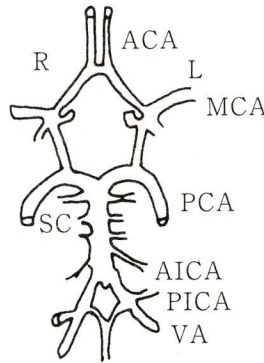

- I -
- A -
- M -
- P -
- B -
- V -
- SCA -
- AICA -
- PICA -

(脳幹・小脳・脊髄, 下から上, 内から外)

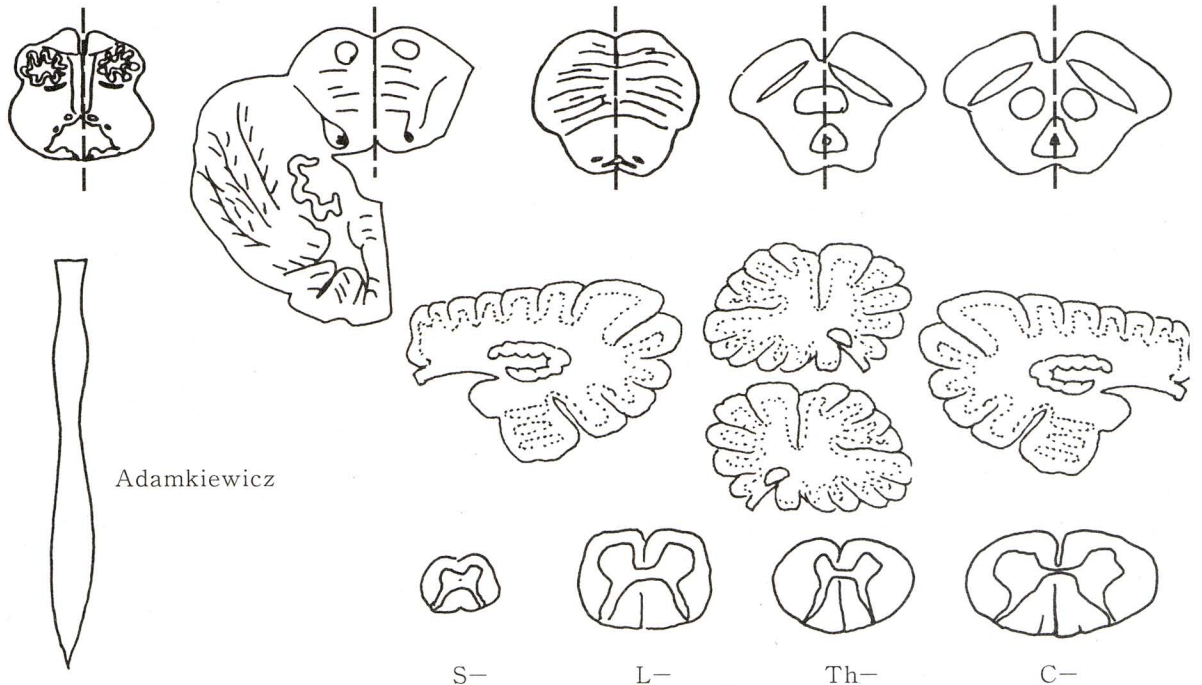

断面 (大脳半球 前 から 後方)



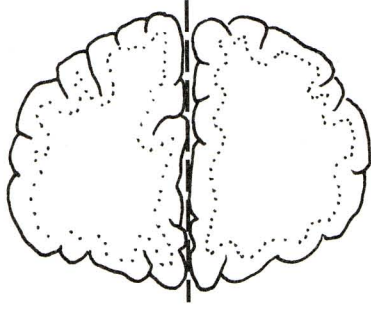

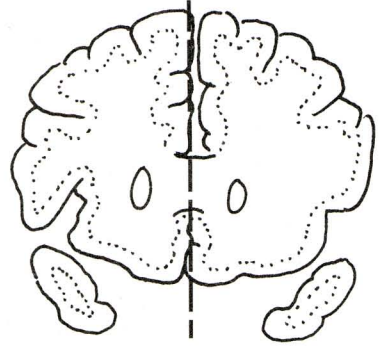

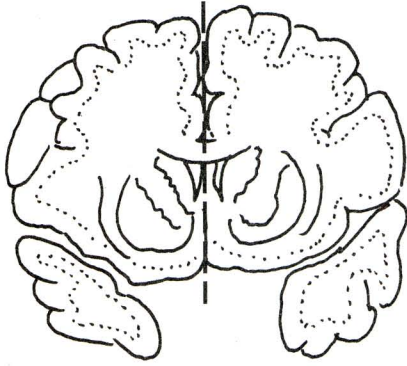

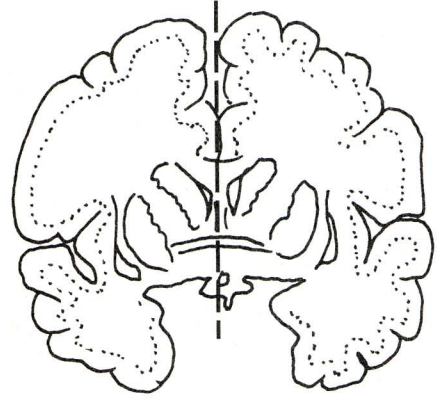

(R)

(L)



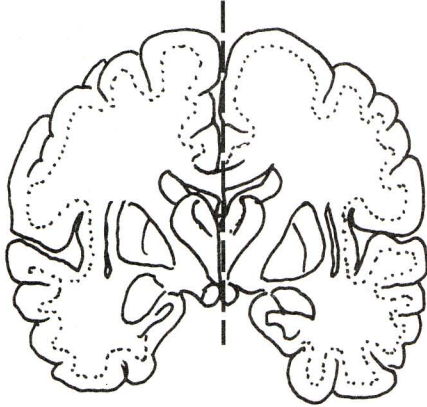

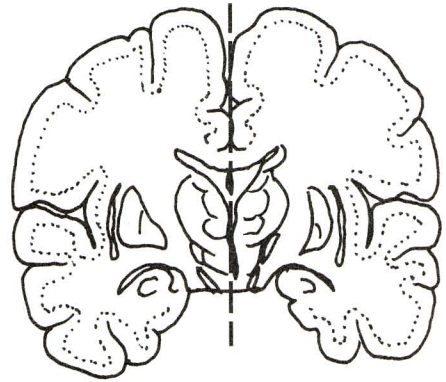

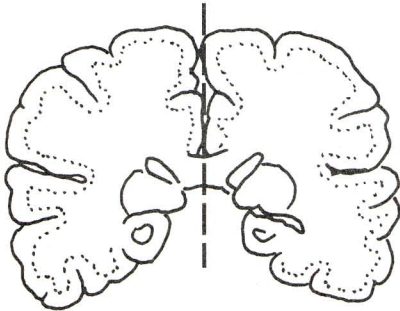

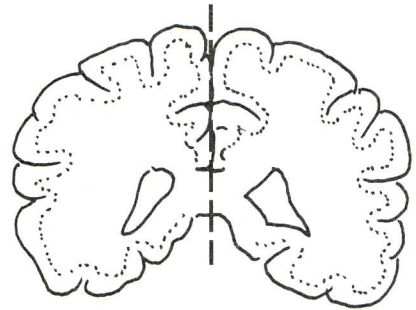

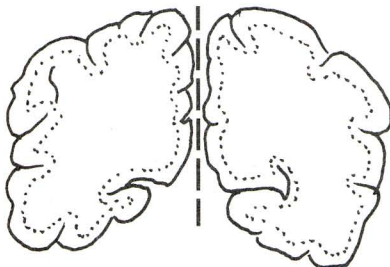

脳室拡大

	右	左
前		
後		

月 日 署名

/